

病例一：挫瘀傷引發蜂窩性組織炎-挖肉補瘡的整型外科-弄巧成拙



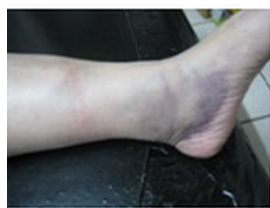

圖(1)



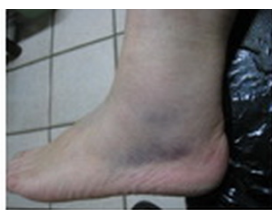

圖(2)



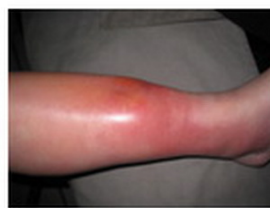

圖(3)



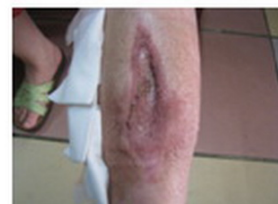

圖(4)

病例二：因心臟手術後 疤痕引發蜂窩性組織炎



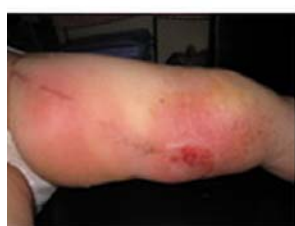

圖(1)



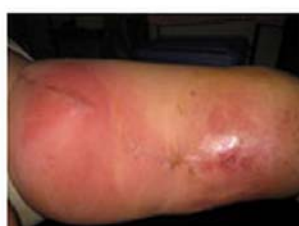

圖(2)



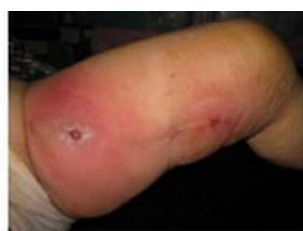

圖(3)



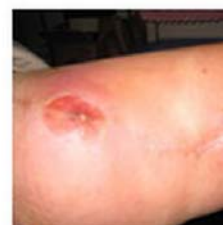

圖(4)

病例三：郭老師歷經急性心肌炎、轉而全身性水腫、進而蜂窩性組織炎、再而腦中風、終究康復中



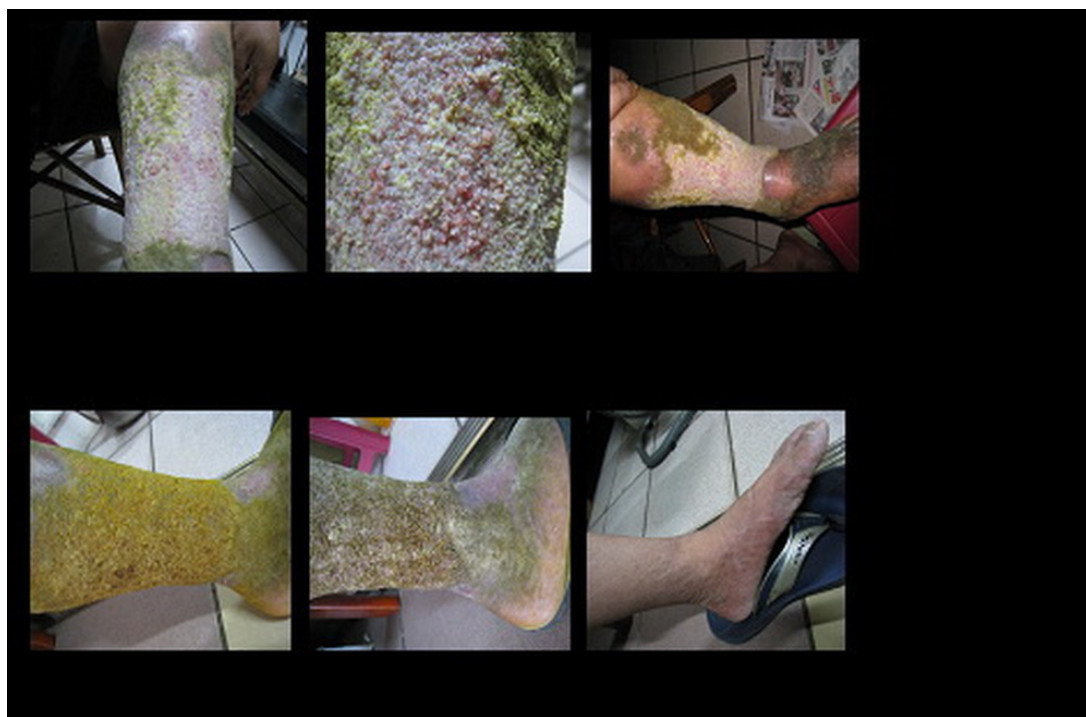

蜂窩性組織炎成果發表

桃園廖桂聲中醫診所 院長 廖桂聲中西醫師

我們從「病例一」的「圖(3)」，可以清楚看到紅腫熱痛，幾乎是要「化膿(Suppuratation)」的階段，表示身體的免疫系統，起了良性的抵抗力。但遺憾的是，它也不是經由免疫系統的「消融

(Resolution)」作用而痊癒，而是傲慢到自以為是的人，以挖肉補瘡的整型外科，弄巧成拙而一發不可收拾。再比較「病例二」，左大腿有兩處嚴重的蜂窩性組織炎，且老人家又患有糖尿病、高血壓、膽固醇過高及心臟病，增加了治療的困難度，除了服用獨特的〈科學精製漢藥〉之「梔子精華膏」、「梔子粉、黃柏粉、大黃粉、甘草粉」、「苦參圓」以及「黃連膠囊」，在沒有經過人為外科手術的破壞下，還有老天爺的保佑，才有辦法在約一個月的時間，終能逢凶化吉、化險為夷。

我們懷著感恩敬佩的心，再來審視「病例三」，在其「圖(1)」、「圖(2)」與「圖(3)」，我們看到了廣泛性的「肉芽腫性發炎(Granulomatous Inflammation)」，郭老師每去看診，幾乎所有的醫師都會搖頭興嘆，希望他能「截肢(Amputation)」，以免嚴重感染而有不測。但信心堅定的郭老師，「雖千萬人吾往矣」的勇氣，一路走來，僅內服「知母精華液」、「苦參圓」、「大黃圓」、「黃柏圓」以及「黃連膠囊」，外敷特製的「黃連蜜調膏」，始終如一。雖曾勸其服用「梔子精華膏」、「梔子粉、黃柏粉、大黃粉、甘草粉」、「苦參圓」以及「黃連膠囊」一兩

個禮拜，之後，再回過頭來吃原先的藥，若能這樣，療效應該更安全更快速。但郭老師以身試法，深信他所服的藥，已是足足有餘來治癒疾病，幸運的是，老天有眼，當我們看到「圖(4)」的皮膚結痂時，我們才鬆了一口氣。從一開始，皮膚大面積起水泡，流湯流膿，滿室惡臭，經過了約兩個月的提心吊膽之煎熬日子，此時，我們總算如釋重負，待我們再看到「圖(6)」的完全修復狀況，也已幾近兩年的時間。但好景不常，想不到去年的過年前，死神又擦撞了郭老師，導致了腦中風，晴天霹靂的風雲變色，並沒有擊倒這位戰神，他依然服用原來的藥，再加上特製的「勇之寶」，不可思議的是，他再度站起來了，雖然已事隔年餘，現在的郭老師，又能健步而飛了。眾所周知，「在哪裡跌倒，就從哪裡站起來」，奇怪的是，大多數的人，「在哪裡跌倒，就在哪裡躺好」，甚至是重重的跌了一跤，就真的一蹶不振了。平心而論，若要站起來，需要我們一股鍥而不捨的勇氣與傻勁，身經歷練的郭老師，以驚人的毅力，掙脫病魔，在暴風雨中重新挺立，有如最燦爛的明星，在黑夜中發光發亮，令我們動容，更令我們引以為傲。

廖桂聲 中西醫師  
洪耀銘 「新漢醫學」作者  
謹誌

2014. 04. 04